

ООО «ИНВИТРО»

ИНН 7710294238

ОГРН 1037739468381

Г.Р. № 569.659

121059, г. Москва, вн. тер.

г. муниципальный округ Платовское
ул. Киевская, д. 7, к. 1, пом. 1

т. (495) 363-0-363

Ультразвуковое исследование органов брюшной полости (печень, желчный пузырь и протоки, поджелудочная железа, селезенка) от 26.11.2025

№ 3157158

Пациент: Микова Чиана Сергеевна
Пол: Женский
Дата рождения: 24.01.1977
Врач: Стешкина Наталья Николаевна
Адрес МО: Москва, Ленинский пр-т, д. 95Б

№ карты: XX8WYL7

Дата выполнения: 26.11.2025

Время выполнения: 12:00

Аппарат

GE Versana Premier

Датчик

конвексный частотой 3,75 МГц

Назначил

самообращение

На приеме в сопровождении

без сопровождения

.

ПРОТОКОЛ

Печень

Контур ровный, четкий, капсула не уплотнена, дифференцируется хорошо.

Размеры не увеличены: правая доля (КВР) - 14.1 см (N до 15) , левая доля- 6.7 см (N до 7)

Паренхима средней эхогенности, однородная, мелкозернистая

Печеночные вены- 0.7 см (N до 0.8)

Внутрипеченочные желчные протоки - не расширены

Очаговые образования - не выявлены

Желчный пузырь

Лоцируется в типичном месте.

Форма - грушевидная, с загибом в области шейки.

Размер- не увеличен, 7.8 см x 1.8 см x 2.4 см , V- 16 см³

Контур ровный, четкий.

Стенка - 0.18 см , не утолщена, средней эхогенности.

Содержимое - анэхогенное

Конкременты и объемные образования не выявлены.

D. choledochus

Не расширен -0.2 см (N до 0.5) , просвет свободный.

УЗДГ

Воротная вена -0.9 см (N до 1.4)

Селезеночная вена - 0.5 см (N до 0.8)

Поджелудочная железа

Лоцируется - полностью.

Размеры : головка - 1.9 см , тело -1.2 см , хвост -1.8 см

Контур ровный, нечеткий.

Эхоплотность - не изменена.

Структура - умеренно неоднородная , с единичными гиперэхогенными участками штриховидной формы.

Вирсунгов проток не дифференцируется, образований нет.

Селезенка

Визуализация удовлетворительная, лоцируется в типичном месте, физиологическая подвижность не нарушена, размеры- 9.6 x 3.7 см , площадь -24 см².

Контур ровный четкие .

Рисунок структур дифференцирован, визуализируемые участки капсулы не изменены.

Паренхима однородная, без очаговых и диффузных изменений.



GE Healthcare

26/11/2025 11:41:37ADM

ММКОББ, ММННБ

4345677

MI 0.7

TIs 0.1

4C

Бр.полюсь



GE

9 -

FR	19
AO%	100
CHI	
Час	4.0
Gn	76
S/A	7/3
Kap	8.0
D	21.0
DR	72
Whizz	0.4

10 -

II

20 -

800 645 (21.8.24.1.4)

24

Дополнительная информация

УЗ-изображения (снимки) распечатаны, выданы пациенту на руки.

Заключение

УЗ-признаки диффузных изменений поджелудочной железы

Рекомендовано

Консультация лечащего врача.

после консультации лечащего врача.

Григорьев

даты инструментальной диагностики интерпретироваться с учетом



Стешкина Наталья Николаевна

Результаты инструментальной диагностики содержат информацию для лечащего врача, не являются диагнозом, должны интерпретироваться с учетом других медицинских данных.

Ультразвуковое исследование почек и надпочечников

№ 3157290

Пациент: Микова Чиана Сергеевна
Пол: Женский
Дата рождения: 24.01.1977
Врач: Степкина Наталья Николаевна
Адрес МО: Москва, Ленинский пр-т, д. 95Б

№ карты: XX8WYL7

Дата выполнения: 26.11.2025

Время выполнения: 11:21

Аппарат

GE Versana Premier

Датчик

конвексный частотой 3,75 МГц

Назначил

самообращение

На приеме в сопровождении

без сопровождения

ПРОТОКОЛ

Почки

Правая почка

Расположение – в типичном месте, форма обычная, контур ровный, четкий.

Размер – не увеличена: длина – 10,5 см, толщина – 5,4 см, ширина – 5,9 см.

Толщина паренхимы – 1,6 см (N 1,5-2,0), в средней трети – анэхогенное образование с ровным контуром, аваскулярное, с однородным содержимым, размерами 0,8 x 0,6 x 0,8 см.

Эхоплотность – не изменена

Структура – однородная

Соотношение ЧЛС к паренхиме – 1:2

Центральный эхокомплекс – не расширен, не деформирован

Объемные образования, конкременты – не выявлены

Левая почка

Расположение – в типичном месте, форма обычная, контур ровный, четкий.

Размер – не увеличена: длина – 10,4 см, толщина – 5,2 см, ширина – 5,8 см.

Толщина паренхимы, см – 1,5 (N 1,5-2,0)

Эхоплотность – не изменена

Структура – однородная

Соотношение ЧЛС к паренхиме – 1:2

Центральный эхокомплекс – не расширен, не деформирован

Объемные образования, конкременты – не выявлены

Подвижность почек при дыхании сохранена.

Мочеточники

не визуализируются

Надпочечники

Не визуализируются, патологических образований в их проекции не выявлено.

Дополнительная информация

УЗ-изображения (снимки) распечатаны, выданы пациенту на руки.

Заключение

УЗ-признаки кисты правой почки.

Рекомендовано



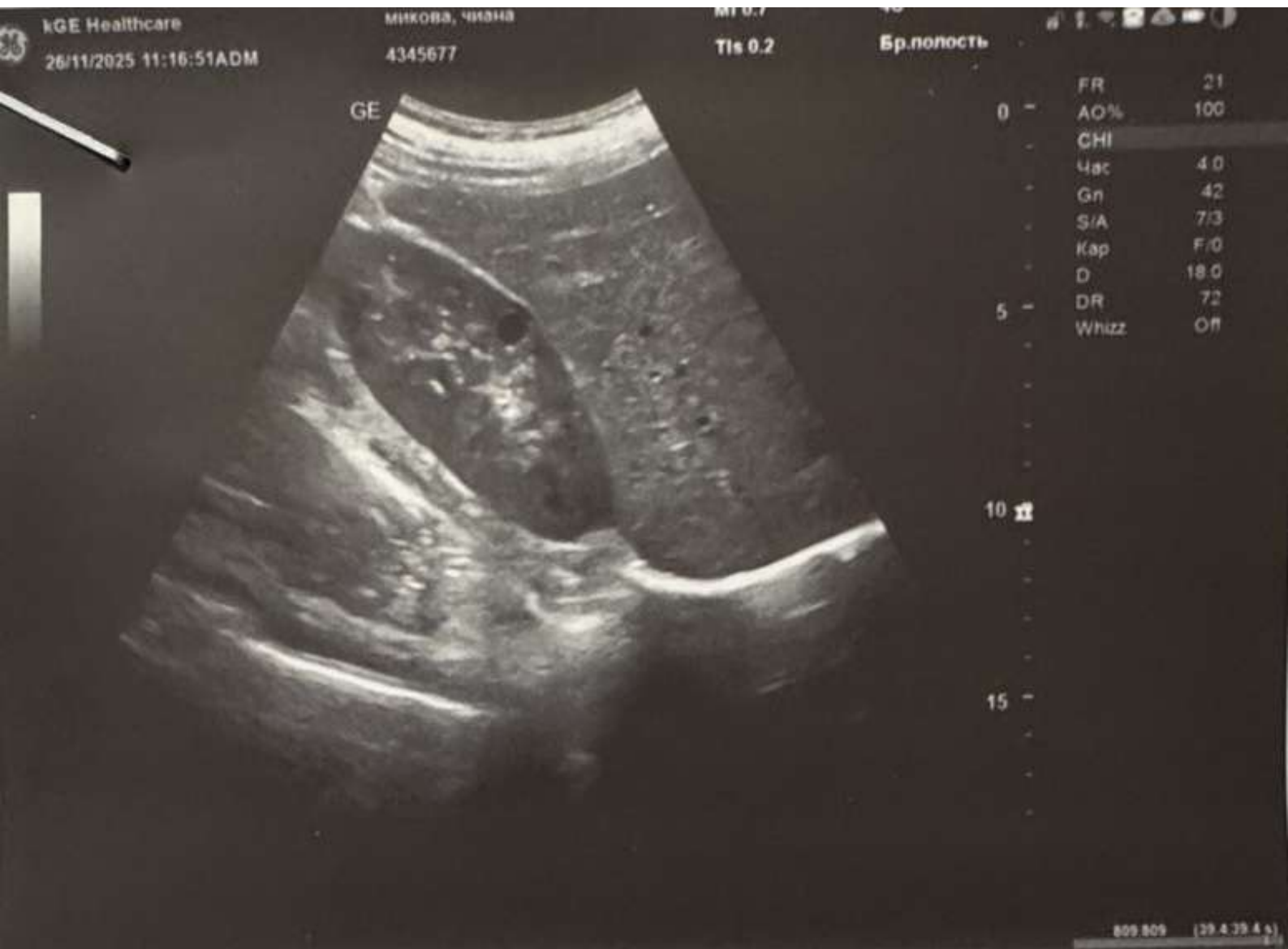

Консультация лечащего врача

Врач

Г. С. Сидорова



Стешкина Наталья Николаевна

Результаты инструментальной диагностики содержат информацию для лечащего врача, не являются диагнозом, должны интерпретироваться с учетом других медицинских данных.



Ультразвуковое исследование щитовидной железы и паращитовидных желез от 26.11.2025

№ 3157376

Пациент: Микова Чиана Сергеевна
Пол: Женский
Дата рождения: 24.01.1977
Врач: Степкина Наталья Николаевна
Адрес МО: Москва, Ленинский пр-т, д. 95Б

№ карты: XX8WYL7

Дата выполнения: 26.11.2025

Время выполнения: 11:30

Аппарат

GE Versana Premier

Датчик

линейный датчик частота 12 МГц

Назначил

самообращение

На приеме в сопровождении

без сопровождения

ПРОТОКОЛ

Щитовидная железа

Расположение – типичное

Форма – обычная

Капсула – визуализируется на всём протяжении.

Правая доля:

Размеры:

ширина – 1,5 см

толщина – 1,3 см

длина – 4,3 см

Объём – 4,0 см³

Контур – ровный, четкий

Структура – однородная

Эхогенность – средняя

Патологические образования – не выявлены.

При ЦДК кровотоков умеренный.

Левая доля:

Размеры:

ширина – 1,5 см

толщина – 1,4 см

длина – 4,4 см

Объём – 4,4 см³

Контур – ровный, четкий

Структура – однородная

Эхогенность – средняя.

Патологические образования – не выявлены.

При ЦДК кровотоков умеренный.

Перешеек:

Толщина – 0,36 см

Контур – ровный, четкий

Структура – однородная

Патологические образования – не выявлены

Общий объем железы – 8,4 см³

(N для М – 7,7 -22,6; для Ж 4,5-19,3)

Паращитовидные железы



kGE Healthcare

26/11/2025 11:34:08ADM

МИКОВА, ЧИАНН

4345677

MI 1.2

TIs 0.3

12L

Щит.жол



GE



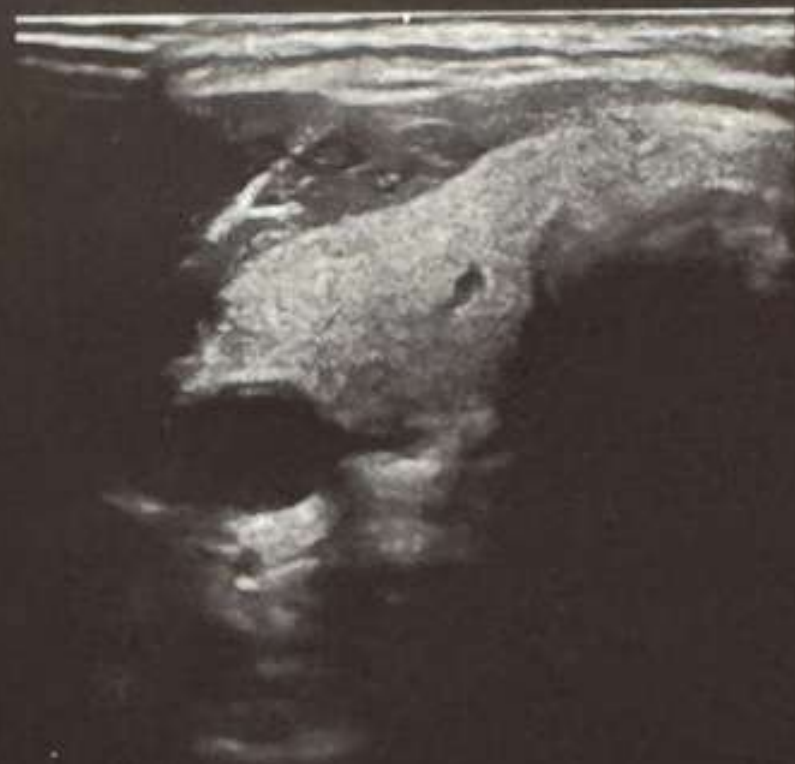

0	-	FR	26
-	-	AO%	100
-	-	CHI	
-	-	Час	12.0
-	-	Gn	52
-	-	S/A	4/4
1	-	Kap	G/O
-	-	D	4.5
II	-	DR	75
-	-	Whizz	Off

2

II

3

4

95.95 (2.737h)

GE Healthcare
26/11/25 11:35:07ADM

МИКОВА, ЧИНА
4345677

TIs 0.3

Щит.жоп

GE



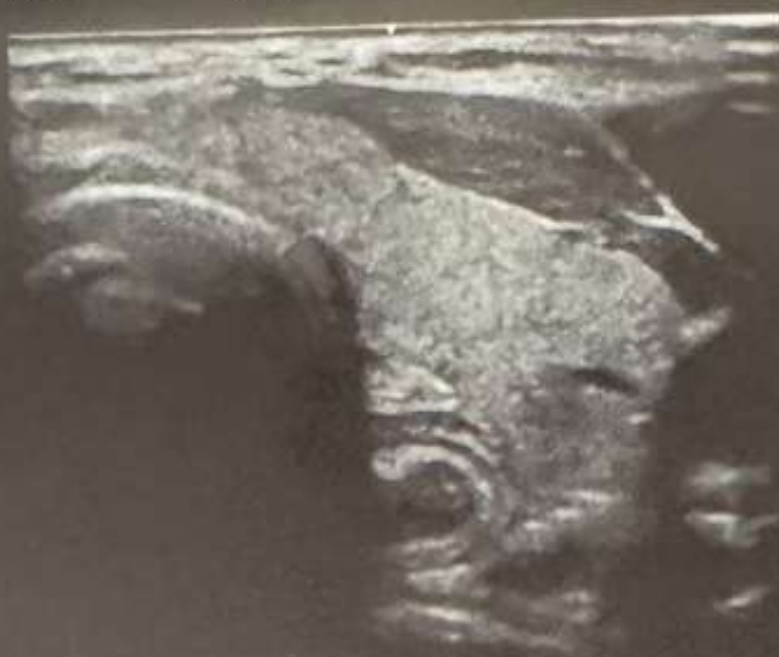

0	-	FR	26
	-	AO%	100
	-	GHI	
	-	Час	12.0
	-	Gn	52
	-	S/A	4/4
1	-	Kap	G/O
	-	O	4.5
II	-	DR	75
	-	Whizz	Off

2 -

II

3 -

4 -

464.464 (18.1.18.1.4)

